IATREIA

Universidad de Antioquia



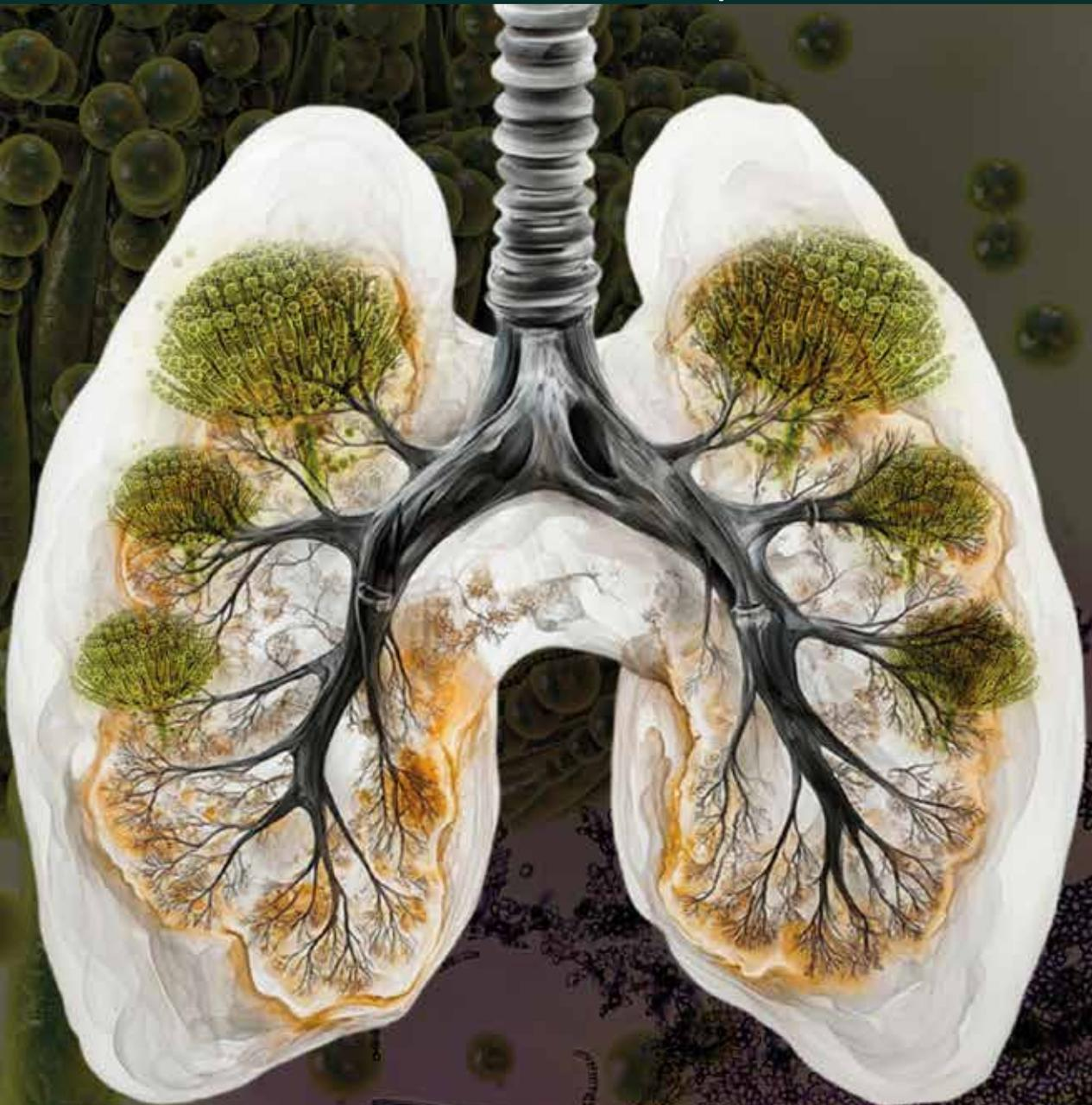

VOLUMEN 38 • No. 2 • ABRIL • 2025 • PÁGINAS 192 -383

PUBLINDEX, SCOPUS, SCIELO, EMBASE, LILACS, PERIODICA,
IMBIOMED, DOAJ, REDALYC, SJR, REDIB, SCI, BIBLAT, ESCI, MIAR, LATINDEX,
ULRICHSWEB, SCOPUS Y GOOGLE SCHOLAR.

La ilustración que acompaña el segundo número del volumen 38 está inspirada en el artículo "Aspergillosis: Case Series from the Central Public Health Laboratory-Ministry of Health. Asunción, Paraguay. Period 2000 – 2019", publicado en esta edición.

Ilustrador: Juan David Franco-Correa.

INVESTIGACIÓN ORIGINAL

Determinantes sociales de la salud bucal en gestantes colombianas. Estudio mixto

Aspergillosis: Case Series from the Central Public Health Laboratory–Ministry of Health. Asunción, Paraguay. Period 2000–2019

Estratificación del riesgo de transmisión de malaria en la región del Caribe Colombiano, 2008-2020

Factors associated with severe dengue in patients from Cauca, Colombia, 2015–2021

Mortalidad por Coronavirus (COVID) SARS-CoV-2 en pacientes oncológicos

Factors Associated with Occupancy Level in a High-Complexity Emergency Department in Medellín

ARTÍCULOS DE REVISIÓN

Determinantes de la lactancia materna exclusiva en el mundo y en Colombia: revisión sistemática de la literatura

Síndromes de compresión vascular abdominopélvica . Una revisión

Fisiopatología y características clínicas de las neuropatías en pacientes con COVID-19: una revisión narrativa

EDUCACIÓN MÉDICA

Historia y actividades que desarrollan las sociedades científicas estudiantiles en la educación médica latinoamericana

PRESENTACIÓN DE CASOS

Síndrome de Wunderlich: revisión narrativa y reporte de caso

Tuberculosis mimetizando cáncer de colon metastásico: revisión de la literatura a propósito de un caso

Infusión analgésica vía intravenosa de ketamina en el manejo del dolor inflamatorio crónico: análisis de una serie de casos

Ruptured Hepatic Subcapsular Hematoma as a Complication of Endoscopic Retrograde Cholangiopancreatography. A Case Report and Literature Review

Neumatosis intestinal posterior a trasplante hepático, una condición poco frecuente con alta morbilidad. Reporte de caso

POCUS en paciente con falla cardíaca aguda, diagnóstico de una etiología inusual: reporte de caso



**UNIVERSIDAD
DE ANTIOQUIA**

Facultad de Medicina

ISSN 0121-0793 / ISSN-e 2011-7965

